



**Karolinska
Institutet**



**LUNDS
UNIVERSITET**



**UPPSALA
UNIVERSITET**



**ÖREBRO
UNIVERSITET**

Infektioner med hudsymtom orsakade av jästsvampar

Andreas Sonesson,

Specialistläkare dermatologi och venerologi, överläkare, docent.

Hudmottagningen, Skånes Universitetssjukhus

andreas.sonesson@skane.se

Jästsvampar

Malassezia



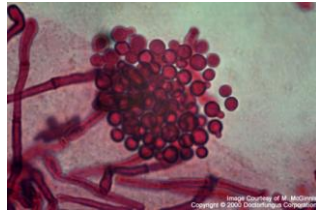

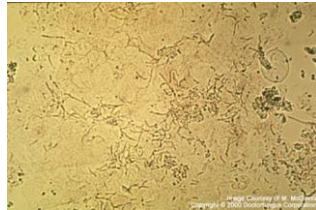

Mikroskopisk
morfologi

Kaliumhydroxid
(KOH)
preparation

Candida



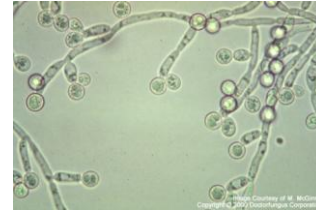

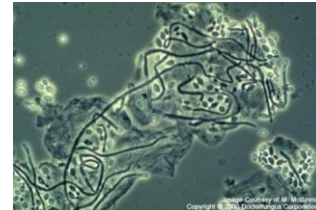

Bildkälla: M.McGinnis©Doctorfungus Co.

Pityriasis versicolor - *Malassezia* orsakad infektion med hudsymtom



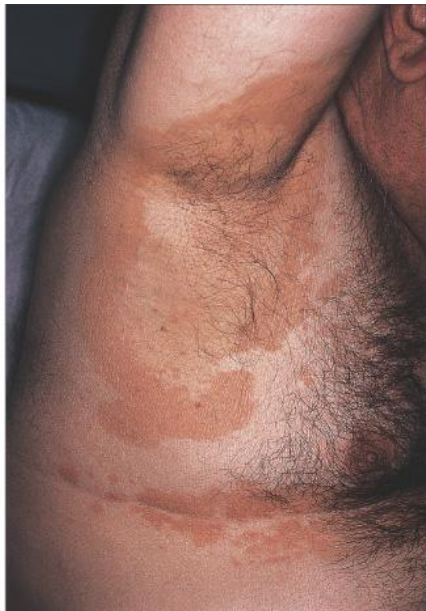

- Infektion av stratum corneum (hornlagret) med *Malassezia*.
- Hypo- (melanocytteffekt) eller hyperpigmenterade (hyperkeratos) områden med skarp avgränsning på bålen.
- Behandling: ketokonazol-schampo (fluconazol p.o.).

© 2003 Elsevier - Bologna, Jorizzo and Rapini: Dermatology - www.dermtext.com

Pityriasis versicolor - *Malassezia* orsakad infektion med hudsymtom



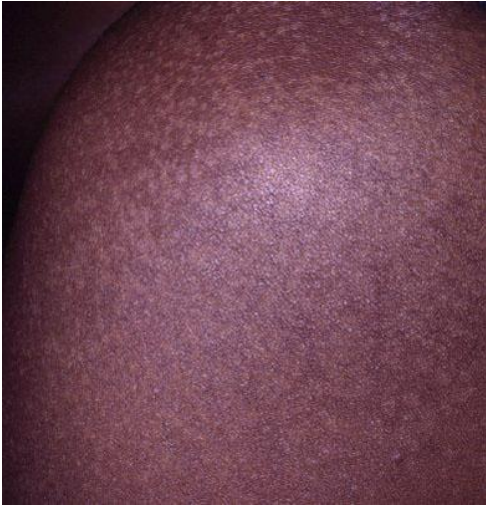

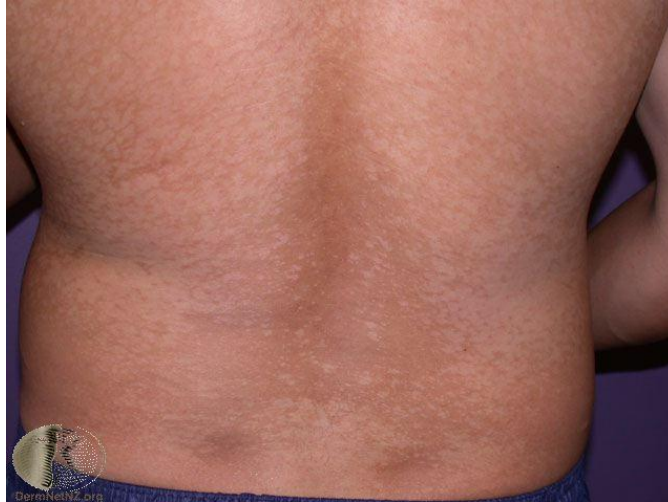

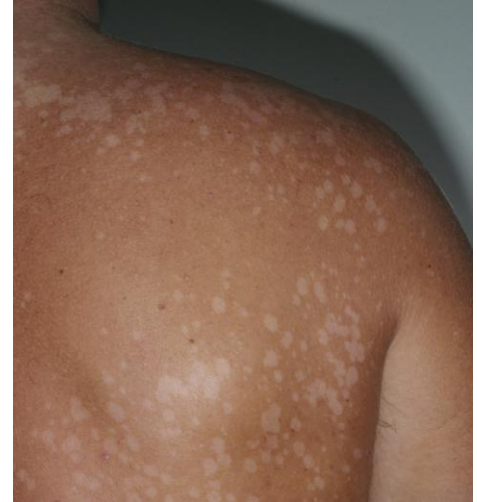

Bilder från: Medscape.com, DermNetNZ.org, 1177.se

Diagnostik: Pityriasis versicolor - *Malassezia* orsakad infektion med hudsymtom

Dermatoskopi



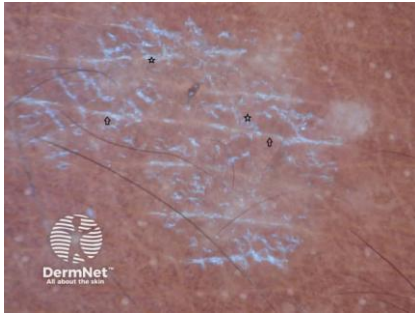

Woods ljus/lampa:
gul fluorescens



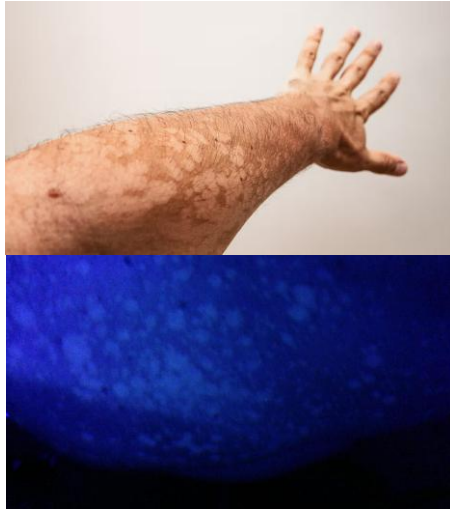

Tejp-test med
metylenblått



Kaliumhydroxid
(KOH)
preparation



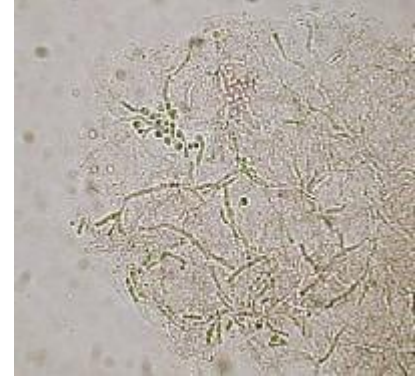

Behandling: Pityriasis versicolor - *Malassezia* orsakad infektion med hudsymtom

- Ketokonazolschampo i samband med dusch 2 gånger per vecka i 3-4 veckor, därefter eventuellt profylaktisk/underhållsbehandling några gånger per månad
- Alternativ är imidazolkräm, terbinafinkräm, eller propylenglykollösning (50%) i 2-3 veckor.
- OBS! Hypopigmenterade fläckar kan kvarstå månader efter behandlingen.



Bild: <https://www.apohem.se/>

Pityrosporum folliculit - Malassezia orsakad infektion med hudsymtom



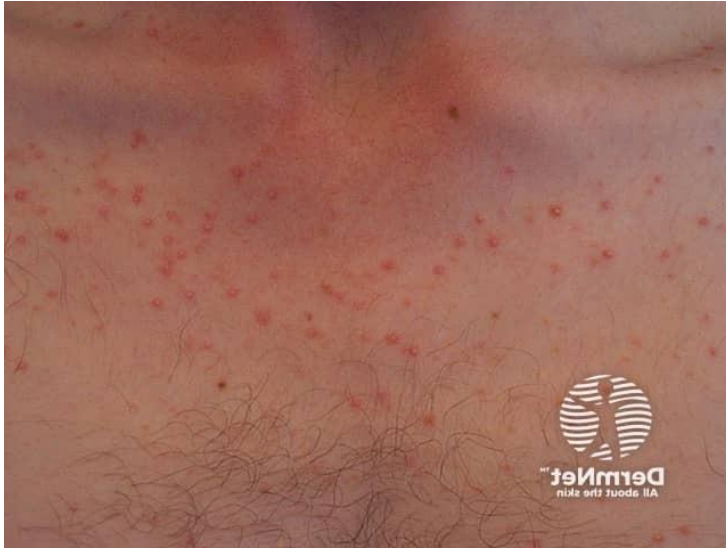

- Starkt kliande, acneliknande papler på bålen.
- Trivs i varm fuktig miljö.
- Predisponerande faktorer kan vara svettning, antibiotikabruk, eller immunosuppresion.
- Behandling: Ketokonazolschampo eller propylenglykol.

*Candida*infektioner – jästsvampsorsakad infektion med hudsymtom



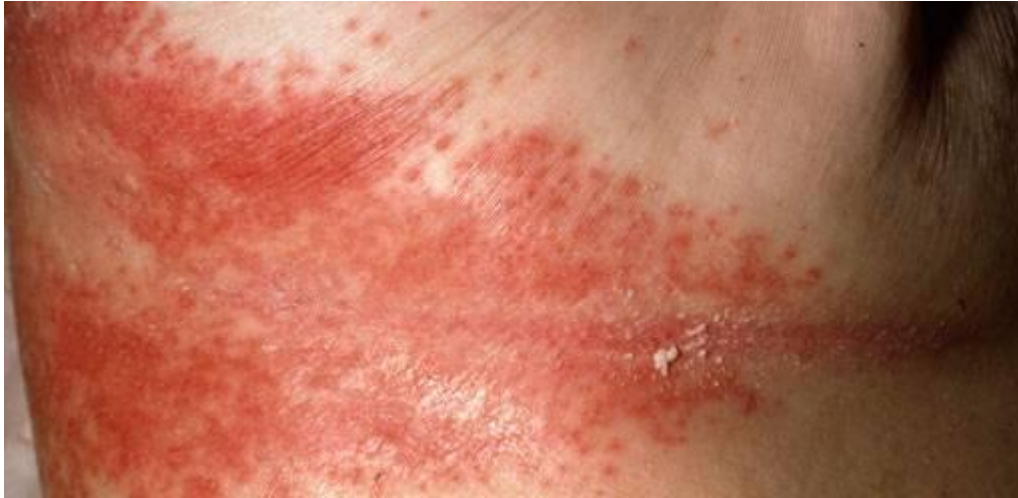

Bild: netdoktor.se

Candida infektioner – jästsvampsorsakad infektion med hudsymtom





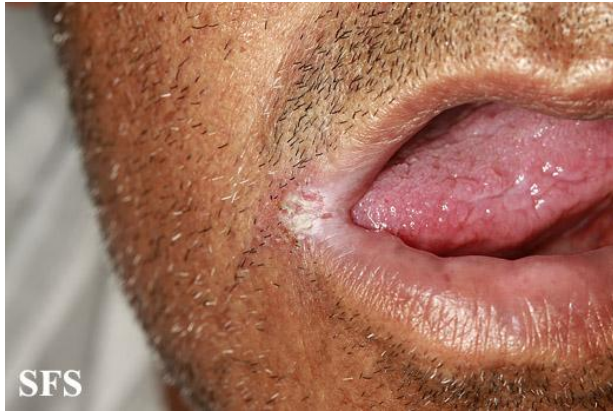

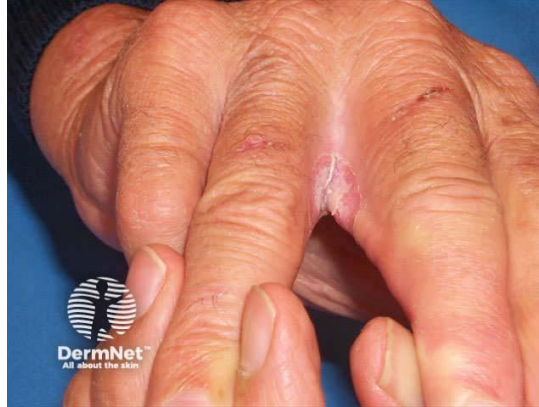

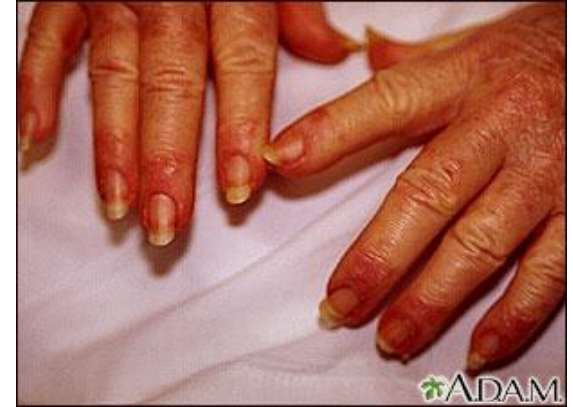

**Karolinska
Institutet**



**LUNDS
UNIVERSITET**



**ÖREBRO
UNIVERSITET**

Tack för att ni tittat!

Skicka gärna återkoppling till: andreas.sonesson@skane.se