



Karolinska  
Institutet



# Eczema herpeticum

Mikael Alsterholm

överläkare, medicine doktor

Avdelningen för dermatologi och venerologi, Institutionen för kliniska vetenskaper, Sahlgrenska akademien, Göteborgs universitet.

Verksamhet Hud- och könssjukvård, Sahlgrenska Universitetssjukhuset, Västra Götalandsregionen, Göteborg.

[mikael.alsterholm@gu.se](mailto:mikael.alsterholm@gu.se) | [mikael.alsterholm@vgregion.se](mailto:mikael.alsterholm@vgregion.se)

Längd: cirka 3 minuter

Senast uppdaterad: 2025-06-12

# Eczema herpeticum

## Vad är eczema herpeticum?

- En allvarlig hudreaktion till följd av primärinfektion eller reaktivering av herpes simplex-virus (HSV) hos en patient med atopisk dermatit.

## Symtom och klinisk bild

- Snabb utveckling av utbredda vesikler och pustler på rodnad botten. Drabbar främst huvud, hals, bröst och armar.
- Feber, lymfadenopati
- I särskilt svåra fall komplikationer som keratit, facialispares och meningit/encefalit

## Förekomst

- Ovanligt.
- 2-7 % av patienter med atopisk dermatit i alla åldrar drabbas.



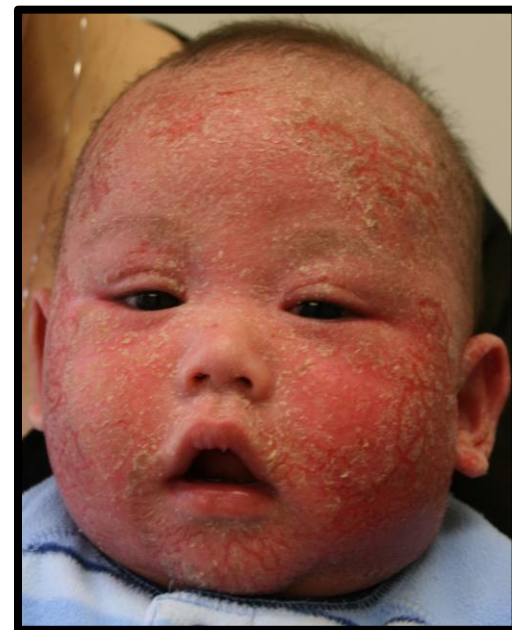

Bild: [www.dermatlas.org](http://www.dermatlas.org)

# Eczema herpeticum

## Diagnos

- Klinisk bild
- Prov från vesikel eller pustel för att påvisa HSV-DNA med PCR.
- Prov från vesikel eller pustel för bakterieodling.



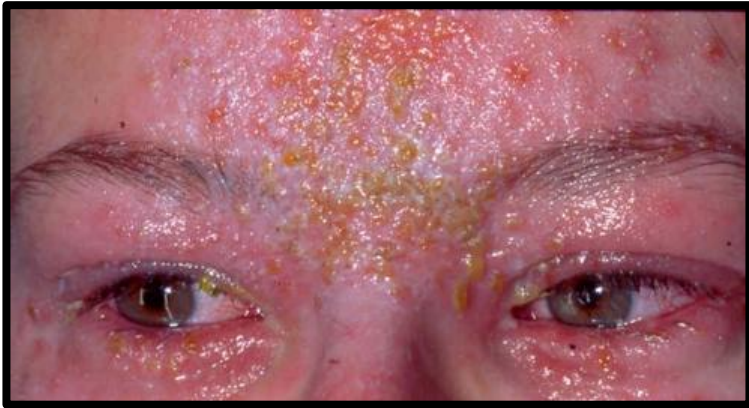

Bild: <https://eczemapictures.org>



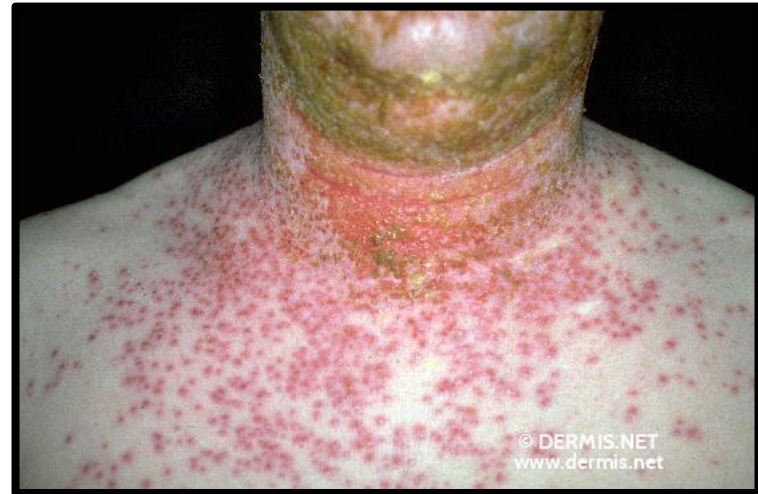

Bild: [www.dermis.net](http://www.dermis.net)

# Eczema herpeticum

- **Behandling**
- **AGERA SNABBT** (=på klinisk misstanke)! **ETT AV DERMATOLOGINS AKUTA TILLSTÅND!**
- Antiviral behandling (valaciklovir, aciklovir) peroralt eller intravenöst.
- Ofta samtidig infektion med stafylokocker och/eller streptokocker. Sätt in antibiotika med täckning för detta (till exempel flukloxacillin).
- Vid symtom från ögon/CNS kontaktas ögonläkare/neurolog.
  
- **Prognos**
- Snabb förbättring (dagar) på insatt behandling.
- Återkommande eczema herpeticum hos upp till 25 %.

Tack för att du tittade!